

Przykładowy prawidłowy opis punktu anatomicznego (egzamin praktyczny).



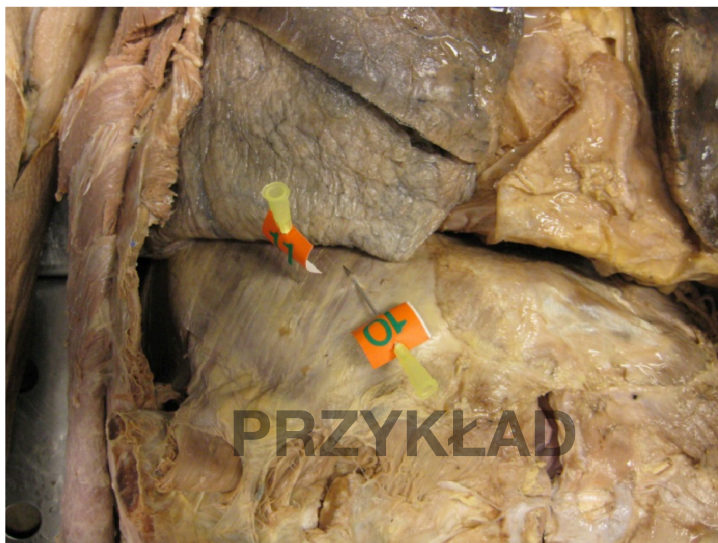

10 – right diaphragmatic pleura
11 – right costal part of diaphragm



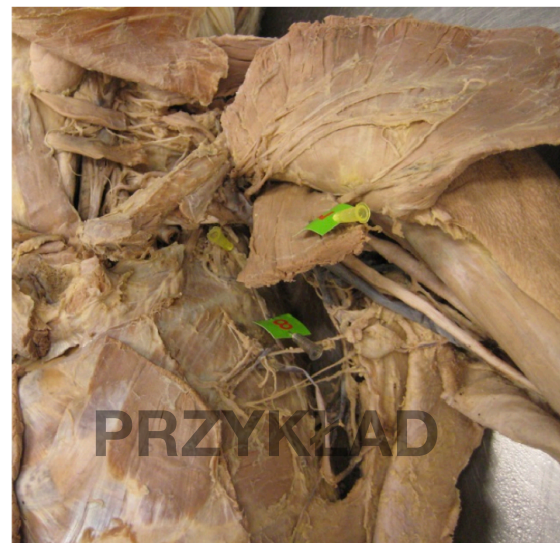

7 – left pectoralis minor m.
8 – left long thoracic n,



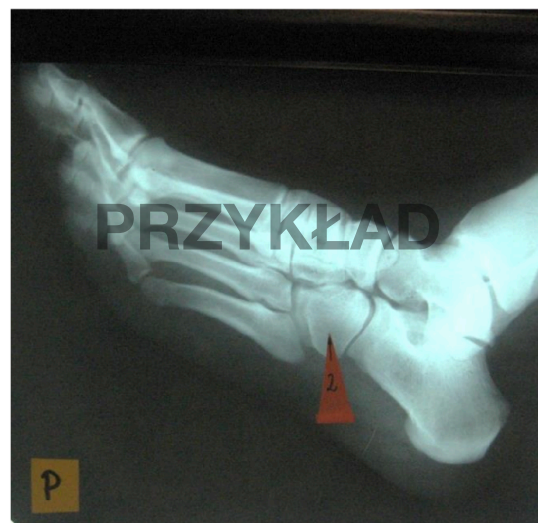

2 – right cuboid bone



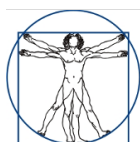

Wydział
Nauk Medycznych
i Nauk o Zdrowiu

Uniwersytet Technologiczno-Humanistyczny
im. Kazimierza Pułaskiego w Radomiu